



T.C.
D.Ü. DİŞ HEKİMLİĞİ FAKÜLTESİ HASTANESİ
ORTODONTİ A.D. VAKA RAPORU

Doküman No	HB.FR.06
Yürürlüğe Gir.Tar.	09.02.2015
Revizyon No	02
Revizyon Tarihi	02.01.2019
Sayfa No	Sayfa 1/7

Hasta Adı-Soyadı:

Vaka Tarihi:

Doğum Tarihi ve Yaşı:

Hasta Şikayeti :

Cinsiyeti :

Sorumlu Doktor:

Fakülte/Ortodonti No: /

Sorumlu Öğr. Üyesi:

Kurumu:

Anne /Baba Meslek :

Adres:

Tlf:

ANAMNEZ KARTI

SİSTEMİK DURUMU

Sistemik hastalığı.....

Kullandığı ilaçlar.....

Bulaşıcı hastalığı.....

DİŞLENME DURUMU ☐ SÜT DİŞLENME

DİŞSEL MALOKLÜZYON ☐ CLASS –I

☐ ERKEN KARIŞIK DİŞLENME

☐ CLASS-II /1

☐ GEÇ KARIŞIK DİŞLENME

☐ CLASS-II/2

☐ DAİMİ DİŞLENME

☐ CLASS-II SUBDİVİSYON

☐ CLASS-III

KESER İLİŞKİSİ ☐ NORMAL

DİKEY KESER İLİŞKİSİ ☐ NORMAL

☐ ARTMIŞ OVERJET

☐ AÇIK KAPANIŞ

☐ ÖN ÇAPRAZ KAPANIŞ

☐ DERİN KAPANIŞ

☐ BAŞBAŞA KAPANIŞ

ÇAPRAŞIKLIK ☐ ALT ÇENE

DİASTEMA ☐ ALT ÇENE

☐ ÜST ÇENE

☐ ÜST ÇENE

☐ ALT- ÜST ÇENE

☐ ALT- ÜST ÇENE

☐ YOK

☐ YOK

YATAY ÇENE İLİŞKİLERİ ☐ NORMAL

SİĞİTTAL ÇENE İLİŞKİLERİ

☐ MAX DARLIK (BİLAT)

☐ SINIF I

☐ MAX DARLIK (UNİLAT)

☐ SINIF II

☐ MANDİBULAR DARLIK

☐ SINIF III

☐ BİMAKSİLLER DARLIK

☐ OKLÜZAL KANT



T.C.
D.Ü. DİŞ HEKİMLİĞİ FAKÜLTESİ HASTANESİ
ORTODONTİ A.D. VAKA RAPORU

Doküman No	HB.FR.06
Yürürlüğe Gir.Tar.	09.02.2015
Revizyon No	02
Revizyon Tarihi	02.01.2019
Sayfa No	Sayfa 2/7

MAKSİLLA ☐ NORMAL
☐ PROGNATİ
☐ RETROGNATİ
☐ MİKROGNATİ
☐ MAKROBİNATİ

MANDİBULA ☐ NORMAL
☐ PROGNATİ
☐ RETROGNATİ
☐ MİKROGNATİ
☐ MAKROBİNATİ

BÜYÜME ŞEKLİ ☐ NORMAL
☐ HIGH – ANGLE
☐ LOW – ANGLE

SOLUNUM ŞEKLİ ☐ BURUN SOLUNUMU
☐ AĞIZ SOLUNUMU
☐ GÜNDÜZ BURUN GECE AĞIZ

DUDAK DAMAK YARIĞI ☐ YOK
☐ UNİLATERAL TAM
☐ BİLATERAL TAM
☐ DUDAK
☐ DUDAK + DAMAK
☐ YUMUŞAK DAMAK

TME	SAĞ	SOL
NORMAL	☐	☐
KLİK	☐	☐
AĞRI	☐	☐
KİLİTLENME	☐	☐
SÜBLÜKSASYON	☐	☐

ÇENE UCU (AĞIZ AÇIK) ☐ SİMETRİK
☐ ASİMETRİK

AĞIZ AÇMA YOLU ☐ DÜZ
☐ EĞRİ

AÇMA MİKTARI ☐ NORMAL
☐ KISITLI

KÖTÜ ALIŞKANLIKLAR ☐ YOK
☐ DUDAK EMME
☐ PARMAK EMME
☐ DİL İTİMİ
☐ DİĞER

Yüz Simetrisi :

☐ Simetrik
☐ Asimetrik

Dişsel Orta Hat :

☐ Normal

MaksillaSağ /Sol

MandibullaSağ /Sol

EKSİK DİŞ

GÖMÜK DİŞ

DİŞ ŞEKİL ANOMALİSİ

DİŞ SAYI ANOMALİSİ

	 T.C. D.Ü. DİŞ HEKİMLİĞİ FAKÜLTESİ HASTANESİ ORTODONTİ A.D. VAKA RAPORU	Doküman No	HB.FR.06
		Yürürlüğe Gir.Tar.	09.02.2015
		Revizyon No	02
		Revizyon Tarihi	02.01.2019
		Sayfa No	Sayfa 3/7

MODEL ANALİZLERİ

1. HANCE - NANCE MODEL ANALİZİ:

ÜST ÇENE

ALT ÇENE

	MAKSİLLA	MANDİBULA
GEREKLİ ARK BOYU		
MEVCUT ARK BOYU		
ARK BOYU SAPMASI		

2. BOLTON ANALİZİ:

TÜM DİŞLER ORANI: Ort.: 91.3±0.26/ S.Sapma: 1.91/ Aralık: 87.5-94,8

ÖN DİŞLER ORANI: : Ort.: 77.2±0.22/ S.Sapma: 1.65/ Aralık: 75.5-80.4

Max"12"	Mand"12"	Max"12"	Mand"12"	Max"12"	Mand"12"
85	77.6	94	85.8	103	94.0
86	78.5	95	86.8	104	94.0
87	79.4	96	87.6	105	95.9
88	80.3	97	88.6	106	96.8
89	81.3	98	89.5	107	97.8
90	82.1	99	90.4	108	98.6
91	83.1	100	91.3	109	99.5
92	84.0	101	92.2	110	100.4
93	84.9	102	93.1		

TOPLAM MAND 12 x100%

TOPLAM MAND ÖN 6 x100%

TOPLAM MAX 12

TOPLAM MAX ÖN 6

HASTADAKİ MAND 12 - TABLODAKİ MAND 12 = MAN12 FAZLALIĞI.

MAX 12

MAX 1

MAX12



T.C.
D.Ü. DİŞ HEKİMLİĞİ FAKÜLTESİ HASTANESİ
ORTODONTİ A.D. VAKA RAPORU

Doküman No	HB.FR.06
Yürürlüğe Gir.Tar.	09.02.2015
Revizyon No	02
Revizyon Tarihi	02.01.2019
Sayfa No	Sayfa 4/7

HASTADAKİ MAND ÖN 6 - TABLODAKİ MAND ÖN 6 = MAN ÖN 6 FAZLALIĞI
MAX ÖN 6 MAX ÖN 6 MAX ÖN 6

Max"6"	Mand"6"	Max"6"	Mand"6"	Max"6"	Mand"6"
40.0	30.9	45.5	35.1	50.5	39.0
40.5	31.3	46.0	35.5	51.0	39.4
41.0	31.7	46.5	35.9	51.5	39.8
41.5	32.0	47.0	36.3	52.0	40.1
42.0	32.4	47.5	36.7	52.5	40.5
42.5	32.8	48.0	37.1	53.0	40.9
43.0	33.2	48.5	37.4	53.5	41.3
43.5	33.6	49.0	37.8	54.0	41.7
44.0	34.0	49.5	38.2	54.5	42.1
44.5	34.4	50.0	38.6	55.0	42.5
45	34.7				

RÖNTGEN DEĞERLENDİRMELERİ



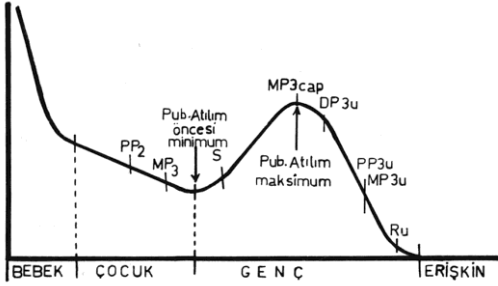

1. EL-BİLEK DEĞERLENDİRMESİ:

PRE- PEAK	PEAK	POST PEAK
☐	☐	☐

2. PANORAMİK FİLM DEĞERLENDİRME:

ÜST ÇENE

ALT ÇENE

KONSERVATİF RESTORASYONLU : KR
PROTETİK RESTORASYONLU : PR
ENDODONTİK TEDAVİLİ : ET
SEFALOMETRİK DEĞERLENDİRME:

GÖMÜLÜ DİŞ : GD
EKSİK DİŞ : ED

	 T.C. D.Ü. DIŞ HEKİMLİĞİ FAKÜLTESİ HASTANESİ ORTODONTİ A.D. VAKA RAPORU	Doküman No	HB.FR.06
		Yürürlüğe Gir.Tar.	09.02.2015
		Revizyon No	02
		Revizyon Tarihi	02.01.2019
		Sayfa No	Sayfa 5/7

3. SEFALOMETRİK RÖNTGEN ANALİZİ

VERTİKAL		NORMAL	TDV.Ö.	ARA DÖNEM	TDV.S.
SN-GoMe	(açı°)	32±4			
Saddle Açısı	(açı°)	122±5			
Artiküler Aç	(açı°)	143±6			
Gonial Angle	(açı°)	130±7			
Sum 1-2-3	(açı°)	196±6			
Facial Axis	(açı°)	90±3			
Jarabak Oranı	(%)	63.5±1.5			
ANS-Me/N-Me		55±1			
Maksiller Yükseklik Açısı	(açı°)	55±3			
S-Ar/Ramus	(%)	0.8±0.3			
Gonial Oran	(%)	0±1			
FMA	(açı°)	25±3			
Oklüzal D./SN	(açı°)	14±4			
Palatal D./SN	(açı°)	11±4			
Palatal D./Mand D.	(açı°)	25±4			
Oklüzal D./Mand D.	(açı°)	20±4			
SAGITTAL		NORMAL	TDV.Ö.	ARA DÖNEM	TDV.S.
SNA	(açı°)	82±2			
SNB	(açı°)	80±2			
ANB	(açı°)	3±2			
SND	(açı°)	76±2			
Wits	(mm)	0.5±2			
OKK	(mm)	79.9±3			
AKK	(mm)	32±3			
SL	(mm)	51±2			
SE	(mm)	22±2			
N-perpendicular- A	(mm)	1±1			
Maxiller Derinlik	(açı°)	90±3			
Konveksite Açısı	(açı°)	4.2±5.8			
N- Perpendicular-Pog	(mm)	-2±2			
DENTAL					
U1-SN	(açı°)	108±2			
U1-NA(Angle)	(açı°)	22±2			
U1-NA(mm)		4±1			
1-FH (Angle)	(açı°)	112±2			
U1 – Palatal. D (angle)	(açı°)	110±2			
IMPA	(açı°)	89.5±2.5			
L1-NB (angle)	(açı°)	25±2			
FMIA (Angle)	(açı°)				
L1-NB	(mm)	4±1			
Pog-NB	(mm)	4±1			
I-I (angle)		131±6			
Holdaway oranı		1/1			
Overjet	(mm)	2.5±2.5			
Overbite	(mm)	2.5±2.5			



T.C.
D.Ü. DİŞ HEKİMLİĞİ FAKÜLTESİ HASTANESİ
ORTODONTİ A.D. VAKA RAPORU

Doküman No	HB.FR.06
Yürürlüğe Gir.Tar.	09.02.2015
Revizyon No	02
Revizyon Tarihi	02.01.2019
Sayfa No	Sayfa 6/7

YUMUŞAK DOKU				
Üst dudak-E	(mm)	-40±0.0		
Alt dudak -E	(mm)	-2.0±0.0		
Nasolabial aç1	(aç1°)	102.0±8.0		
İnter Labial Gap (ULI-LLS)	(mm)	0.0±1.0		
Upper Incisor Exposure Relaxed Lip	(mm)	4.7±1.6		
yum dok konv.(N'-sn'pog')	(aç1°)	169.3±1.6		
Nasal Projektion Nt -TVL)	(mm)	16.0±1.4		
Upper incisor tip (Mx1-TVL)	(mm)	-9.2±2.2		
Upper lip anterior (ULA-TVL)	(mm)	3.7±1.2		
		12.1±5.1		
Lip to Lİp (ULA-LLA)	(mm)			
Upper lip angle (UL-TVL)	(aç1°)	-12.4±2.2		
Lower Incisor Tip(LIT-TVL)	(mm)	1.9±1.4		
Lower Lip anterior (LLA-TVL)	(mm)	-5.3±1.5		
		-2.6±1.9		
Soft tissue pogonion (Pog' - TVL)	(mm)			
Soft tissue B point (B' - TVL)	(mm)	1.8±1.0		

4. RİCKETTS POSTERO-ANTERİÖR GRAFİ ANALİZİ

DENTAL PROBLEMLER	NORMAL	TEDAVİ ÖNCESİ	FARK	TEDAVİ SONRASI
Molar Relation Left (mm)	1,5±1,5			
Molar Relation Righth (mm)	1,5±1,5			
Intermolar Width (mm)	55,0±2,0			
Inter canine Width (mm)	27,5±3,2			
Denture Midline (mm)	0,0±1,5			
MAKSİLLA- MANDİBULA				
Maksilla-Mandibula L-Width (mm)	10±1,5			
Maksilla-Mandibula R-Width (mm)	10±1,5			
Maks- Mand Midline (aç1°)	0°±2°			
DENTO-SKELETAL İLİŞKİ				
Molar to Jaw Left (mm)	6,3±1,7			
Molar to jaw Right (mm)	6,3±1,7			
Denture -Jaw Midline (mm)	0,0±1,5			
Occlusal Plane Tilt (mm)	0,0±2,0			
KRANİOFASİYAL İLİŞKİ				
Postural Symetric Left (aç1°)	0°±2°			
Postural Symetric Righth (aç1°)	0°±2°			
Postural Symetric (mm)	0,0±2,0			
INTERNAL STRUCTURE				
Nasal Width (mm)	33,4±2,0			
Nasal Height (mm)	56,5±3,0			
Maxillar Width (mm)	69,2±3,0			
Mandibular Width (mm)	84,4±3,0			
Facial Width (mm)	130,4±3,0			



T.C.
D.Ü. DİŞ HEKİMLİĞİ FAKÜLTESİ HASTANESİ
ORTODONTİ A.D. VAKA RAPORU

Doküman No	HB.FR.06
Yürürlüğe Gir.Tar.	09.02.2015
Revizyon No	02
Revizyon Tarihi	02.01.2019
Sayfa No	Sayfa 7/7

ETYOLOJİ:.....

.....

.....

.....

TEŞHİS VE TEDAVİ PLANLAMASI:

İskeletsel.....

Dişsel.....

.....

.....

.....

Ankraj Gereksinimi: Alt sol çene: Alt sağ çene:

Üst sol çene: Üst sağ çene:

Önlemler:

Pekiştirme:

KARAR:

.....

.....

.....

.....

.....

Tarih:

İmza: